

VENERDÌ 03 OTTOBRE

CORSO ECG

**Corso pratico di Elettrocardiografia Clinica
Avvio alla formazione professionalizzante**

ECG NORMALE

Per ben interpretare un ECG è necessario conoscere l'ordine di attivazione del miocardio, che si traduce nel tracciato nella sequenza delle rispettive deflessioni: Onda P, intervallo PQ, complesso QRS, tratto ST e l'onda T.

ARITMIE, BBD, BBS

Le aritmie si distinguono in due gradi gruppi: A) da turbe della formazione degli stimoli b) da turbe della conduzione dell'impulso. Talora queste due tipologie di disturbo possono essere combinate. Una corretta analisi del tracciato consente nella grande maggioranza dei casi il loro riconoscimento.

IVS E CARDIOPATIA ISCHEMICA

L'insufficienza coronarica comprende le sindromi dovute ad un apporto di sangue insufficiente a soddisfare la domanda di ossigeno da parte del miocardio e comprende l'insufficienza coronarica acuta (SCA) e cronica.

ESERCITAZIONE PRATICA SU TRACCIATI

I discenti avranno la possibilità di cimentarsi nella refertazione di tracciati a verifica delle competenze acquisite e in preparazione al prosieguo della attività formativa professionalizzante.



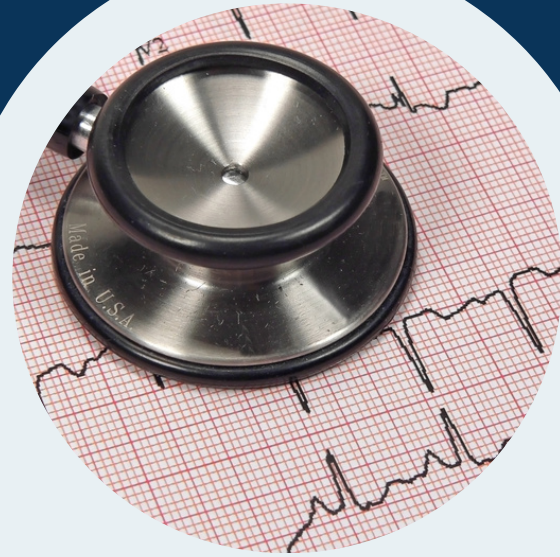

AULA C

EDUCATION

Attestato di Formazione

DOCENTI

Vincenzo Contursi
Gaetano Buta
Augusto Zaninelli
Massimo Gennari
Matteo Rispoli
Vito Milazzo
Armando Zammarchi

ORARI

PRIMA SESSIONE

Venerdì 03: 08:30 - 12:30

SECONDA SESSIONE

Venerdì 03: 14:30 - 18:30

AULA C - Sezione 3

CORSO PRATICO DI ELETTROCARDIOGRAFIA CLINICA

VENERDÌ 03 OTTOBRE

CORSO ECG

**Corso pratico di Elettrocardiografia Clinica
Avvio alla formazione professionalizzante**

Programma



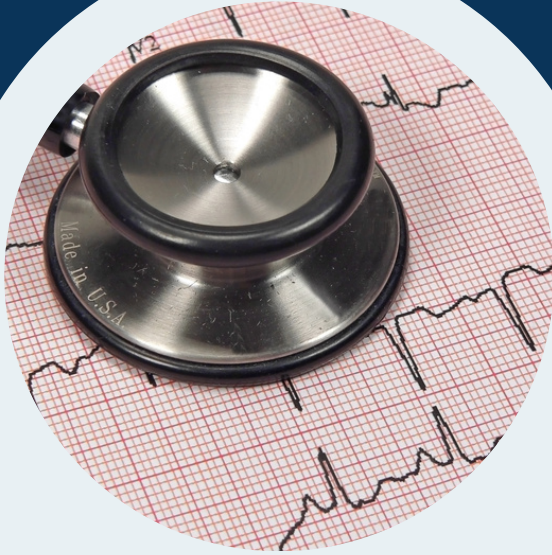

PRIMA SESSIONE | 08:30 - 12:30

ECG normale - Vincenzo Contursi

- **Il battito cardiaco: concetti base dell'ECG** - 20 min
- **Onda P: frequenza e tipi di ritmo** - 20 min
- **Intervallo P-R: i disturbi della conduzione AV** - 20 min

Discussione interattiva - 15 min

Aritmie, blocchi di branca ed emblocchi - Massimo Gennari; Matteo Rispoli

- **Aritmie sopraventricolari** - 20 min
- **Aritmie Ventricolari** - 20 min
- **Blocchi di branca e ritardi della conduzione intraventricolare** - 20 min

Discussant: Edoardo Cioffi - 15 min

IVS e Cardiopatia Ischemica - Gaetano Buta

- **Ipertrofia Ventricolare: criteri diagnostici** - 20 min
- **Infarto del Miocardio** - 20 min
- **Cardiopatia Ischemica Cronica** - 20 min

Discussant: Carmine Cipriano - 15 min

SECONDA SESSIONE | 14:30 - 18:30

ECG e idoneità sportiva "non agonistica": quando inviare al Medico dello Sport?

Armando Zammarchi - 20 min

Esercitazioni pratiche di refertazione su tracciati ECG reali.

Esercitazione pratica su Postazione di Telecardiologia:

- **ECG**
- **Holter**
- **ABPM**

Tutor in sala: Vincenzo Contursi, Massimo Gennari, Matteo Rispoli,
Vito Milazzo, Armando Zammarchi, Augusto Zaninelli

AULA C - Sezione 3

CORSO PRATICO DI ELETTROCARDIOGRAFIA CLINICA