

VENERDÌ 03 OTTOBRE

CORSO ECODOPPLER VASCOLARE

Avvio alla formazione professionalizzante



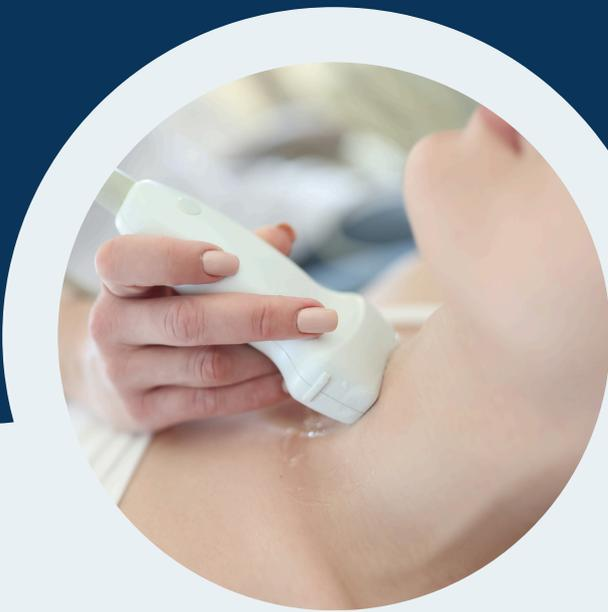

AULA D

EDUCATION

Attestato di Formazione

DOCENTI

Alfonso Stigliano
Federico Federici
Elsa Berardi
Nicola Morelli
Francesco Avitto
Michele Milo
Andrea Castellano

ORARI

PRIMA SESSIONE

Venerdì 03: 08:30 - 12:30

SECONDA SESSIONE

Venerdì 03: 08:30 - 18:30

ECODOPPLER TSA NORMALE

L'esplorazione con metodica ecocolordoppler degli assi carotidei costituisce una delle indagini basilari nella ricerca del danno d'organo sub-clinico nel paziente cardiovascolare.

ISPESSIMENTO INTIMALE

L'ispessimento medio-intimale è il primo segno rilevabile di stress metabolico della parete arteriosa e rappresenta quindi un marker iniziale di sofferenza vascolare e può preludere alla formazione di lesioni ateromasiche.

PLACCHE E STENOSI

La placca è la lesione ateromasica della parete vascolare nelle sue diverse fasi evolutive che porta alla stenosi del vaso ed all'aumento del rischio atero-trombotico (stenosi occlusiva) e trombo-embolico (placca ulcerata) per la formazione ed il distacco di trombi piastrinici.

TEV - TROMBOEMBOLISMO VENOSO

La diagnosi DI TEV si basa sull'anamnesi, sull'esame obiettivo ed è confermata da segni oggettivi utilizzando in genere l'ecografia Doppler. Il trattamento si basa sull'uso degli anticoagulanti. La prognosi è generalmente buona con un trattamento tempestivo e adeguato.

AULA D - Sezione 4

CORSO PRATICO DI ECOCOLORDOPPLER VASCOLARE

VENERDÌ 03 OTTOBRE

CORSO ECODOPPLER VASCOLARE

Avvio alla formazione professionalizzante

Programma

PRIMA SESSIONE | 08:30 - 12:30

Studio vascolare del distretto sovraortico

- Anatomia dei tronchi sovraortici - *Federico Federici* - 20 min
- Indicazioni all'esame ecodoppler e alle altre metodiche radiologiche - *Elsa Berardi* - 20 min

Discussione interattiva - 20 min

L'esame Ecocolordoppler dei Tronchi Sovra-aortici

- Studio ecodoppler della carotide comune ed carotide interna - *Nicola Morelli* - 30 min
- Studio ecodoppler del distretto succlavio-vertebrale - *Nicola Morelli* - 30 min

Discussione interattiva - 20 min

Le patologie del distretto sovra-aortico

- Le patologie carotidee: ispessimento, placca e stenosi. Valutazione anatomo-funzionale - *Elsa Berardi* - 30 min
- Patologie del distretto succlavio-vertebrale - *Federico Federici* - 20 min
- Come leggere e come refertare un esame ecodoppler TSA - *Alfonso Stigliano* - 30 min

Discussione interattiva su immagini di placche carotidee - 20 min

SECONDA SESSIONE | 14:30 - 18:30 - AULA A

TEV: dal sospetto clinico alla diagnosi. Profilassi e terapia - *Elsa Berardi* - 30 min

Esercitazioni pratiche su postazioni ecografiche, con simulazione diagnostica e di refertazione su pazienti/attori e simulatori.

Fasi Esercitazione

- morfologia dei vasi
- spessore medio-intimale
- presenza di placche ateromasiche
- misurazione stenosi
-

Tutor in sala: *Alfonso Stigliano, Federico Federici, Nicola Morelli, Elsa Berardi, Francesco Avitto, Andrea Castellano*

Prima Sessione: AULA D - Sezione 4

Seconda Sessione: AULA A - Sala Export

CORSO PRATICO DI ECODOPPLER VASCOLARE