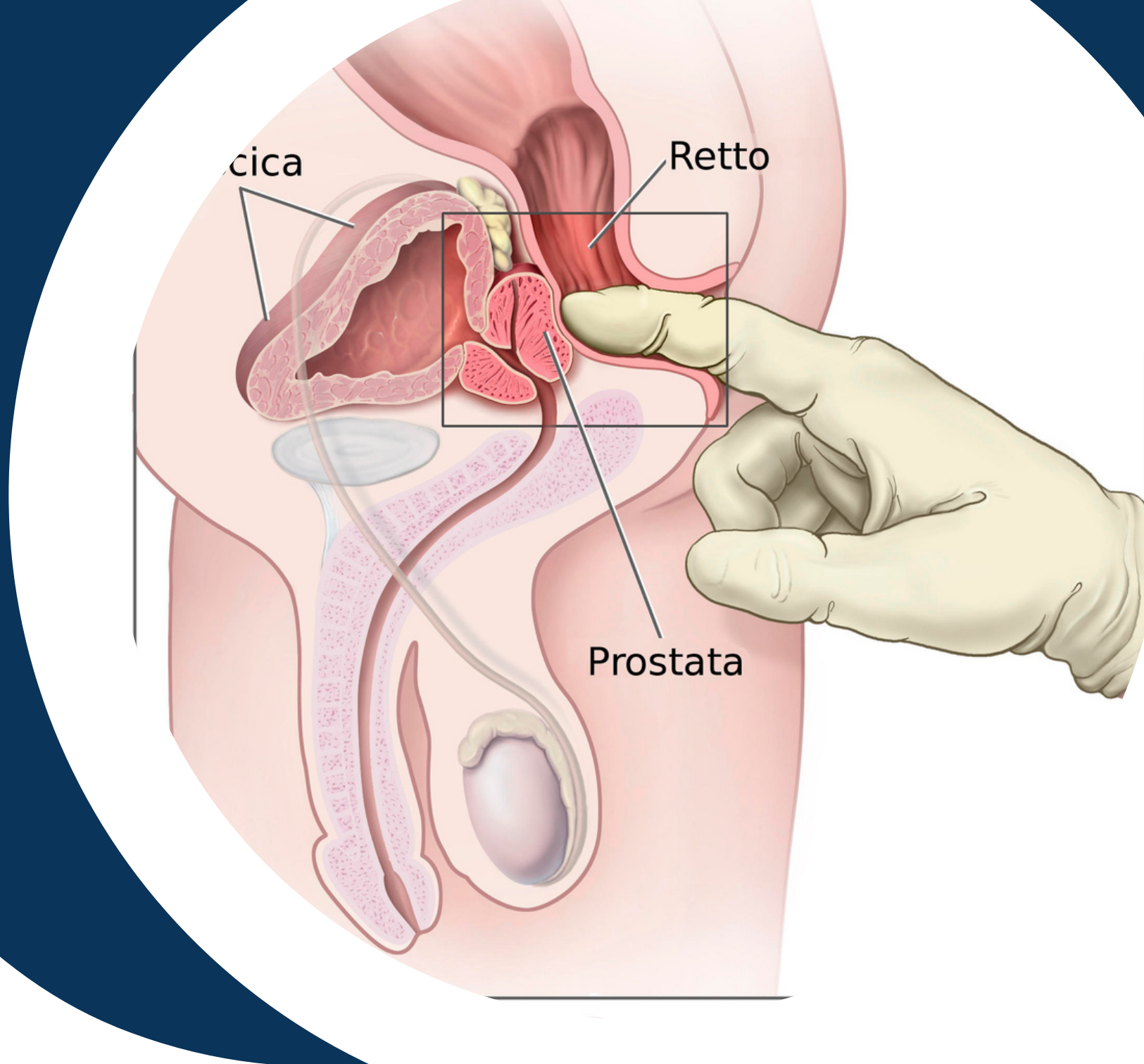




VENERDÌ 11 SETTEMBRE

ORE 08:30 – 12:30

AULA C

CORSO TEORICO-PRATICO

Semeiotica urologica ed esplorazione rettale

**Guida pratica alla diagnosi differenziale
tra IPB, infezioni e tumori**

Docenti:

Ciro M. Niro; Xenofon Karlis; Luana Quarticelli; Rosa Dell'Aquila

OBIETTIVI FORMATIVI

Al termine del corso il partecipante sarà in grado di:

- Eseguire una corretta esplorazione digito-rettale
- Distinguere i principali quadri clinici prostatici
- Interpretare criticamente PSA e imaging
- Costruire una diagnosi differenziale pratica
- Integrare semeiotica e diagnostica moderna

DESTINATARI

Urologi
Medici specializzandi
Medici di Medicina Generale
Andrologi
Studenti dell'area medico-chirurgica



SESSIONE 1: IPERPLASIA PROSTATICA BENIGNA (IPB) E TUMORI PROSTATICI

- **Quadro clinico: la visita urologica** - *Ciro M. Niro*
- **Progressione dei LUTS** - *Rosa Dell'Aquila*
- **Esplorazione rettale nell'IPB e diagnosi differenziale** - *Xenofon Karlis*



SESSIONE 2: PROSTATITE ACUTA E CRONICA

- **Prostatite batterica acuta** - *Ciro M. Niro*
- **Chronic Pelvic Pain Syndrome (CPPS)** - *Luana Quarticelli*
- **Reperti clinici e laboratoristici** - *Rosa Dell'Aquila*
- **Interpretazione del PSA in corso di flogosi** - *Xenofon Karlis*



SESSIONE 3: CARCINOMA PROSTATICO

- **Presentazione clinica** - *Ciro Niro*
- **Screening e diagnosi precoce** - *Luana Quarticelli*
- **Reperti sospetti all'esplorazione rettale** - *Xenofon Karlis*
- **PSA, RM multiparametrica e biopsia** - *Rosa Dell'Aquila*



SESSIONE 3: ESPLORAZIONE DIGITO-RETTALE: ESERCITAZIONI SU MANICHINO

- **Esercitazione pratica su manichino** - *Ciro M. Niro; Xenofon Karlis; Luana Quarticelli; Rosa Dell'Aquila*
 - Valutazione volume prostatico
 - Consistenza e dolorabilità
 - Solco mediano
 - Nodularità e fissità
- **Discussione di casi clinici** - *Ciro M. Niro; Xenofon Karlis; Luana Quarticelli; Rosa Dell'Aquila*
 - Approccio clinico integrato
 - Interpretazione dei reperti semeiologici
 - Algoritmi decisionali
 - Errori diagnostici più frequenti